

BR. 18

27-godišnja djevojka javlja se, sredinom kolovoza, liječniku zbog povišene tjelesne temperature (38.5 °C), umora, artralgija, glavobolje i problema s koncentracijom, zakočenosti vrata (meningizam) i bolova u leđima i neobičnog osipa na trupu koji se povećava (A).



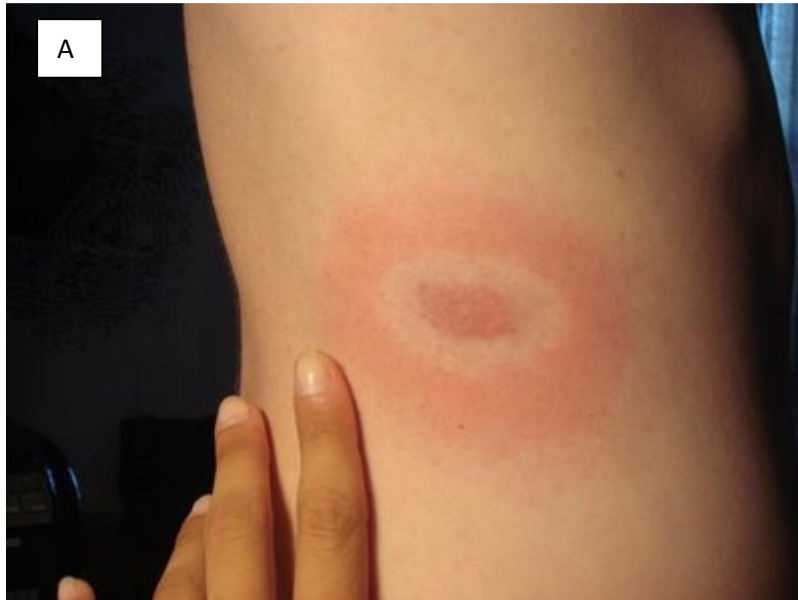

Pri pregledu vidi se velika prstenasta promjena (promjera oko 12 cm), koja se širi i centralno blijedi, dok su rubovi žarko crveni ("bull's eye"). Auskultatorno čuju se nepravilni srčani otkucaji.

Djevojka je studentica veterine koja živi u gradu, ali je početkom srpnja boravila 3 tjedna u Gorskom kotaru, prateći ponašanje poljskih mišolikih sisavaca. Bilo je vruće i vlažno, puno komaraca i krpelja. Sjeća se uboda komaraca, ali ne i krpelja. Osjećala se sasvim dobro nakon povratka, ali nakon 2 tjedna započele su tegobe koje progrediraju. Napokon se javila liječniku.

Postavite dijagnozu? Čime pravdate/objašnjavate Vašu dijagnozu?

Kako biste mikrobiološki potvrdili Vašu radnu dijagnozu?

O kojem je uzročniku riječ?

Objasnite mogući razvoj bolesti. Postoji li prevencija i terapija?